Pohlavní ústrojí ženy – anatomie



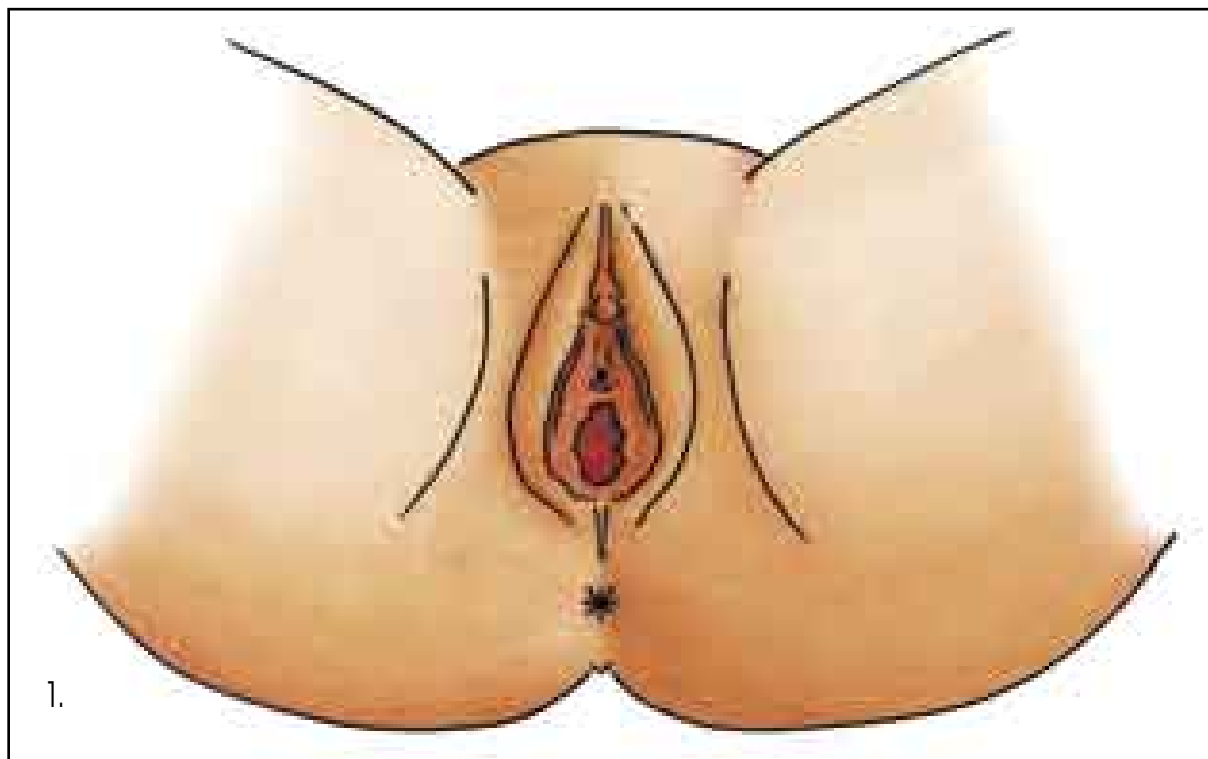

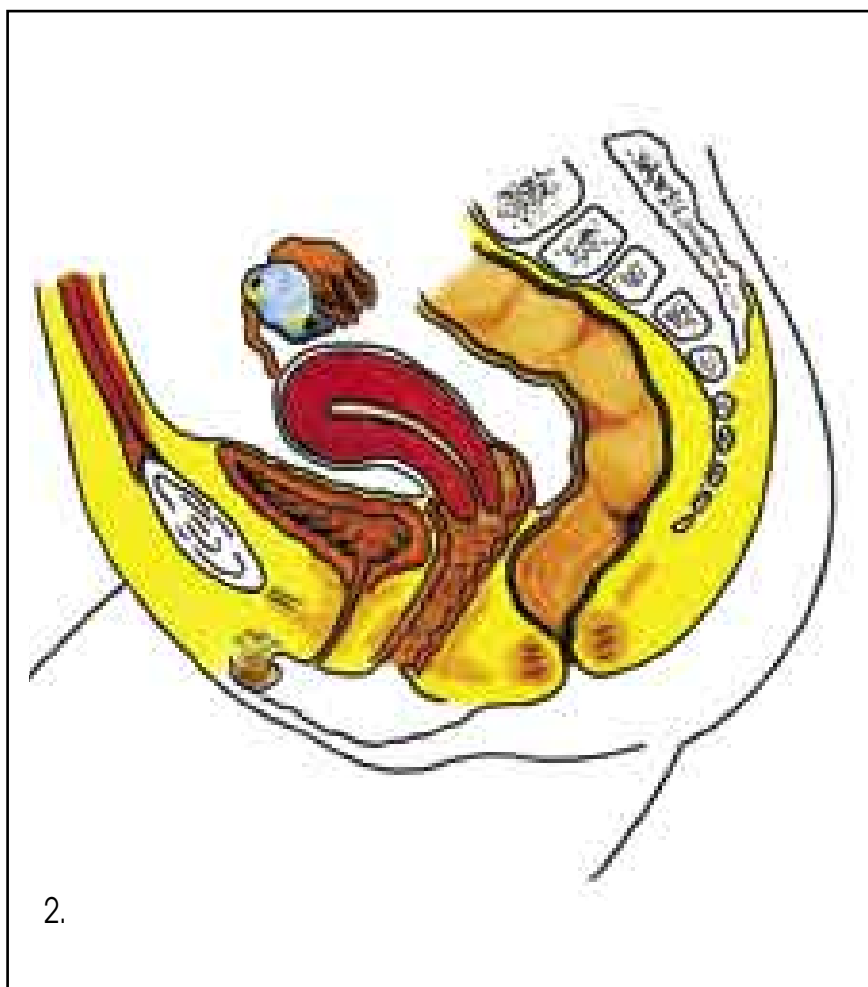

1. Zevní rodidla – celkový pohled
2. Vnitřní rodidla – boční řez

Pohlavní ústrojí ženy – anatomie

3. Vnitřní rodidla – pohled zepředu

4. Vnitřní rodidla – detail

